

医生“移花接木”，妙用前臂皮瓣“补”鼻缺

邵阳日报记者 陈贻贵 通讯员 姚罡 肖红梅



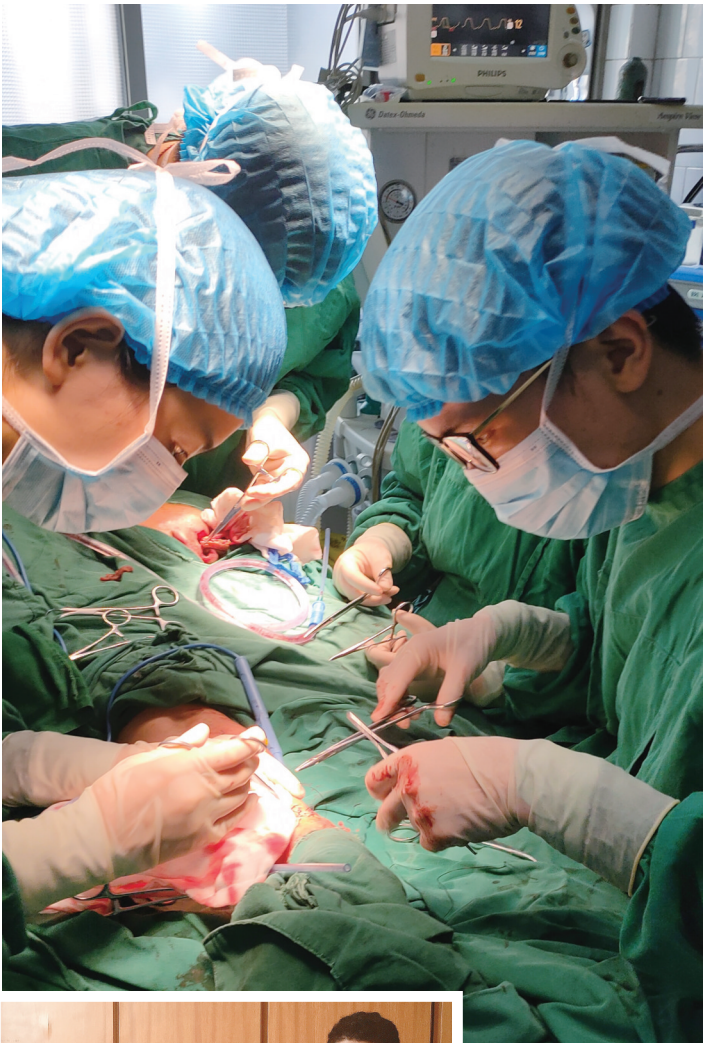

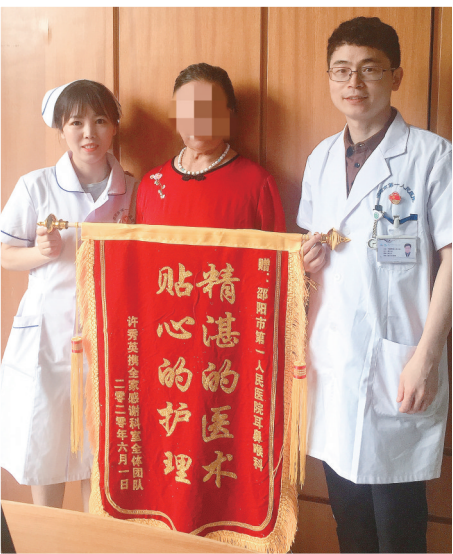

▲ 游离皮瓣修复鼻翼手术。

▲ 许奶奶(中)赠送锦旗,向医务人员致谢。

6月3日,康复出院的许奶奶看着癌变溃烂的鼻子“长”出来了,脸上露出灿烂的笑容。而这一切的改变,得益于邵阳学院附属第一医院耳鼻喉科的医生巧妙地用前臂皮瓣“移花接木”到右侧鼻翼溃烂处,使她的鼻子被完美修复。

许奶奶今年76岁,十年前,她发现自己右侧鼻翼背部有一个绿豆大小的黑色生物。因为未对生活造成影响,许奶奶当时没有在意,也没有到医院接受治疗。可渐渐地,她右侧鼻部的新生物越长越大,表面逐渐破溃糜烂并发出恶臭。

今年5月8日,许奶奶来到邵阳学院附属第一医院皮肤科就诊。经过鼻面部新生物活检,许奶奶被诊断为基底细胞癌。随后,她转入该院耳鼻喉科治疗。该科主任、主任医师贺建桥、副主任医师易天华经过体查后,发现许奶奶右侧鼻翼及鼻唇沟皮肤溃烂的面积比较大,溃疡面欠规整,深度侵及鼻翼软骨。

由于许奶奶的溃疡面较广,局部进行手术治疗后,软组织缺损会进一步加大。鼻面部巨大缺损如何修复,成为了一个难题。

为此,贺建桥为患者制定了两套手术治疗方案:第一套方案从面颊部、额部截取带蒂皮下组织瓣,移植到右侧鼻翼溃烂处进行创面修复。第二套方案根据切除病变后右侧鼻翼皮肤缺损的面积,在患者前臂按长、宽度、形状切取吻

合的游离皮瓣,然后把这块“可造之材”置于鼻翼缺损区,进行相应的缝合。前臂皮瓣皮肤与面部皮肤接近,皮瓣薄而柔软,避免了局部的臃肿,同时游离皮瓣减少了脸部疤痕。

相比前者,后一套方案修复后兼顾了面部的外观。与患者及家属沟通后,手术团队决定采取第二套治疗方案。

5月22日16时许,许奶奶被送上了手术台。术中,切除局部肿物及溃疡面,达正常安全缘后,测量鼻面部软组织缺损有3.5×6cm大小,将前臂血管、神经毫无损伤地游离取下,制成游离皮瓣,修复右侧鼻面部缺损,游离皮瓣的血管与面动、静脉相互吻合。

经过近5个小时的紧张奋战,终于完成了游离皮瓣修复鼻翼手术。术后,经过抗感染、活血、解痉、制动等对症支持治疗,许奶奶未发生血管危象,植入右侧鼻面部的游离皮瓣成功存活,并于6月1日顺利康复出院。

易天华介绍,游离皮瓣修复鼻翼手术难度大、风险高,要保证修复成活,必须要在短时间内解决皮瓣的切取,神经、动静脉血管吻合等多项难题,这不但要求高超的显微外科技术水平,更重要的是手术的设计及术中的血管变异的应对处理。这是该科成功实施的全市首例游离皮瓣修复鼻翼手术,为开展下咽癌、口腔肿块手术提供了经验借鉴,有利于推动学科的建设和发展。



残疾儿童线下康复有序推进

邵阳日报讯 (记者 贺旭艳 通讯员 曾雅丽) 6月4日,在市残疾儿童康复中心里,260多名残疾儿童在家长的陪同下接受免费的康复救助服务。自5月18日残疾儿童康复机构线下康复服务恢复以来,目前全市13家定点康复机构接收进驻的受训对象已经超过800人。

6岁的小雅姐妹是来自洞口县的一对双胞胎,因早产脑瘫,接受国家康复救助四年,进步明显。新冠肺炎疫情发生后,家长每天在家对着线上康复课程的视频给孩子做训练,接到开训通知,奶奶立即带着孩子赶了过来。老人说:“各种治疗费用已经花了几十万元,幸好国家政策好,不然我们哪里吃得消”。

“0—6岁,本市户口有需求的残疾儿童均可以到户籍所在地残联免费申请康复救助。”市残联副理事长刘华介绍,今年我市把“0—6岁残疾儿童基本康复服务实现全覆盖”作为一项重要措施,通过中央、省、市补助和县财政兜底,

对我市有需求的0—6岁残疾儿童康复救助进行“应救尽救”。同时,省残联也给市残联下达了2020年“省重点民生实事项目——残疾儿童康复救助”任务,为1000名有康复需求和适应指征的听力、言语、肢体、智力残疾儿童和孤独症儿童提供不低于6个月的机构康复训练服务。

新冠肺炎疫情发生后,所有康复机构全部暂停线下康复。为了不让孩子们的康复受影响,市残联在全省率先开展线上康复服务,对1200多名康复对象实施家校密切配合的线上康复训练。随着疫情防控形势好转,从5月18日起有序恢复我市残疾儿童康复机构线下康复服务。各定点康复机构通过封闭管理、全面排查、错峰开训、群防群控等各项措施,严格落实全员、全过程、全方位周密防控疫情的要求。市残联还为机构配发了1.4万个儿童口罩、800个成人口罩、13把额温枪和84消毒液等防疫物资,在对机构的防疫工作进行严格的检查后允许开训。

三种儿童眼病高发亟待重视

新华社6月6日电 (记者 帅才) 6日是全国爱眼日。专家指出,近年来,儿童近视、斜视、弱视这三种眼病高发,亟待引起重视。儿童视觉系统未发育成熟,一些儿童眼病发病较为隐匿,导致错过了最佳治疗时期。

中南大学爱尔眼科学院博士生导师杨智宽教授介绍,近年来,近视已成为儿童最常见的眼病。很多人对于儿童近视存在认识误区,认为患上近视的青少年儿童不需要佩戴眼镜,即使戴眼镜也要选择比实际度数低的镜片,其实这是不对的。如果孩子近视了却不戴眼镜,近视度数反而会增长得更快。孩子是否需要配镜需要医生根据临床检查结果综合判断。杨智宽提醒,家长一旦发现孩子有眯眼、歪头等表现,要及时带孩子到正规医院进行检查。

杨智宽告诉记者,斜视是近年来高发的儿童常见

眼病。患斜视的儿童两只眼睛无法同时向前看,患儿除了外观上的异常,还会有厌学、头晕、歪头视物等表现。斜视矫正方法有很多,可采用光学配镜、遮盖、视觉训练等方法进行辅助治疗,也有部分患儿需要进行手术治疗。

杨智宽介绍,第三种高发的儿童眼病是弱视。弱视有明确的病因,比如先天性白内障、远视、双眼度数相差过大及斜视等,弱视患儿如不能及时进行治疗,通常会引起难以逆转的双眼视功能损伤。患儿的年龄越大,矫正就越困难。

杨智宽提醒,儿童应该科学用眼,应该保证每天2小时的户外活动,减少长时间近距离用眼,不要长时间使用电子产品。家长应多关注孩子的眼健康,每年带孩子去正规医院做一次眼睛及视力检查。当孩子出现近视时,应及时进行干预和矫正,以免近视度数加深。



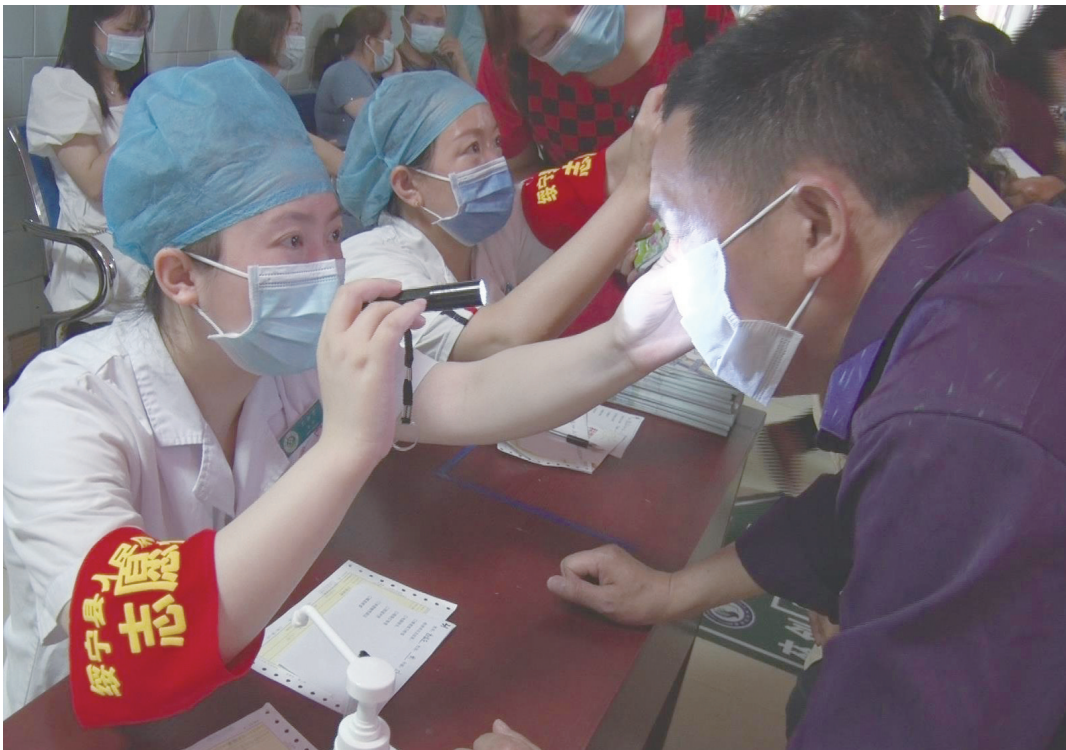

6月6日,绥宁县人民医院组织眼科专家开展儿童青少年近视、老年白内障、糖尿病视网膜病变、青光眼、翼状胬肉等义诊活动,共接待就诊群众102人,为50多名“眼患”群众制定了诊疗方案。图为当日眼科专家在为群众义诊。

邵阳日报记者 袁光宇 通讯员 袁学龙 唐平珠 摄影报道

输尿管膀胱再植术让患者重回健康

邵阳日报讯 (记者 陈贻贵 通讯员 黄初阳 李文娟 孟天笑) 5月27日,市中心医院泌尿外科为一位患者成功实施了腹腔镜下输尿管膀胱再植术(膀胱肌瓣法)。目前,患者恢复良好,于6月5日康复出院。

患者艾女士因左侧腰腹部间断疼痛,来到市中心医院就诊。术前CT提示,左侧输尿管下段梗阻,左侧输尿管中上段扩张积水,左肾重度积水。逆行插管造影检查提示,左侧输尿管壁内段狭窄明显。泌尿外科技术团队根据患者

病情,经过充分讨论,一致认为采取腹腔镜下左侧输尿管膀胱再植术(膀胱肌瓣法)治疗方案,才能从根本上解决输尿管狭窄、反复上尿路梗阻积水、肾功能受损、感染等问题。

5月27日,在麻醉科及手术室密切配合下,在泌尿外科主任唐山的指导下,副主任医师黄初阳、医师刘锋和侯飞飞一起合作,完成了今年第一例腹腔镜下左侧输尿管膀胱再植术。因患者曾有盆腔手术史,术中粘连较为严重,手术难度大。术后运用快速康复的方法,患者术后第二天

就能下床活动,恢复正常饮食。

唐山介绍,输尿管狭窄主要由先天发育不良、炎症、损伤、手术疤痕等原因导致,管腔的狭小会引起上尿路梗阻、肾积水,导致肾功能受损,临床表现为患侧腰痛、腰胀,并发感染时会伴有畏寒、发热,双侧狭窄可能会导致尿毒症。

唐山说,输尿管狭窄的手术治疗方法很多,近年来,随着腹腔镜微创技术的发展,腹腔镜手术因其创伤少、效果与开放手术相当,术后患者痛苦少、恢复快等优点,越来越受到广大患者青睐。

眼科义诊送健康

邵阳日报讯 (记者 陈红云 通讯员 申伟红) 6月6日是全国爱眼日,今年的主题是“视觉2020,关注普遍的眼健康”。6月5日,邵阳学院附属第二医院在大祥区罗市镇苏家村开展健康义诊活动。

当日清晨,义诊车队早早地到达苏家村。9时20分,义诊活动开始。苏家村综合服务中心大厅人头攒动,前来问诊的村民络绎不绝。眼科疾病是中老年人的常见疾病,前来咨询的老年人们踊跃而有序,积极配合眼科医生的检查。

参与义诊的护士们为村民提供免费测量血压、发放眼药水、做健康咨询等服务;内科、外科,眼科、耳鼻喉科医生为前来就诊的村民进行了认真细致的检查,耐心询问他们的日常习惯及身体状况,并针对病情做出专业性诊断;眼科医生还为现场的老人们免费进行了视力测试和部分眼部疾病筛查,针对白内障、青光眼、眼部干涩、不适等各种眼科疾病进行健康知识宣讲,帮助村民掌握用眼、护眼、预防眼病知识,提高村民用眼健康意识。

今年68岁的苏大爷平时看东西有些模糊,眼睛也有些不适感,得知村里开展健康义诊活动,他早早地来到村综合服务中心等待义诊队伍的来到。义诊医生详细询问了他的症状,并给他做了视力检测,作出了诊断,发放了免费眼药水。就诊结束后,苏大爷竖起了大拇指:“医生们一大早跑到我们村给我们看病,还告诉我怎样预防疾病,真的感谢他们”。